

DIP. DI DIAGNOSTICA PER IMMAGINI

RESPONSABILE: Prof. Ugo Salvolini

Tel. : 071/9947600

Prenotazioni : 071/9947777

Nome Paziente : VEGHES ELENA EUGENIA

ID Paziente : 134021680

Data di nascita : 01/08/1968

Provenienza : CUP

Data Esame : 09/03/2018

Esami:

RM DELLA CAVIGLIA E PIEDE DX

Esame mirato eseguito su apparecchiatura ad alto campo, con bobina dedicata; mediante acquisizione di sequenze TSE T1 e T2, SPAIR PDw, GRE 3D ed FFE T2*, nei piani assiale trasverso, sagittale e coronale articolari.

Edema spongioso dell'epifisi distale del II metatarso con distensione fluida della capsula articolare metatarso falangea ed ispessimento della capsula articolare stessa. Parziale incongruità dei rapporti articolari metatarso falangei del II e III raggio.

Edema delle parti molli adiacenti ai tendini estensori nel tratto falangeo e metatarso falangeo del II e III raggio.

Alterazione della intensità di segnale caratterizzata da disomogenea iperintensità nelle sequenze a TR lungo della base del III metatarso di circa 1,3cm di diametro massimo (Pseudo cisti su base degenerativa? Edema su stress response?). Necessaria valutazione clinica specialistica ed eventuale completamento TC per studio della corticale ossea.

Immagine come per cisti ganglionare pluricamerata di circa 1,8cm di diametro massimo all'articolazione tra tarso e base del III metatarso.

RM DEL PIEDE SN

Esame mirato eseguito su apparecchiatura ad alto campo, con bobina dedicata; mediante acquisizione di sequenze TSE T1 e T2, SPAIR PDw, GRE 3D ed FFE T2*, nei piani assiale trasverso, sagittale e coronale articolari.

Grossolani artefatti da materiale a suscettibilità magnetica che limitano tecnicamente lo studio.

Modesto edema spongioso alla base del III e IV metatarso.

Distensione fluida delle capsule articolari metatarso falangee del I e II raggio ed interfalangea del I raggio.

Il Medico Radiologo:
VALLOREO DR. ANTONIO



VILLALBA

Polambulatorio

via Allegretto Nuzzi 1, Macerata - 62100 - Tel 0733 261313

DIAGNOSTICA PER IMMAGINI

Direttore: **Dr. L. Baffoni**

Paziente:	VEGHES ELENA EUGENIA	Cod. Fisc.:	VGHLGN68M41Z129J		
Data di Nascita:	01/08/1968	Id.Paziente:	8102018	Reparto:	155-ASL
Data Esame:	10/05/2018	Acc. Number:	9410900	Richiesta	15500078502

ECOGRAFIA CAVIGLIA SN

Indicazione: piccolo nodulo palpabile in corrispondenza del malleolo peroneale.

Il reperto palpabile è determinato da una formazione ovoidale iperecogena che attenua il fascio ultrasonoro e che ha diametro massimo di 6 mm. Essa è localizzata lateralmente al malleolo peroneale.

In relazione alla mancata apprezzabilità del reperto nel recente esame radiografico del 26 febbraio u.s. è poco probabile che si tratti di calcificazioni delle parti molli.

Duplicato reperto simile si apprezza anche in corrispondenza della caviglia dx in rapporto anatomico con le i due tendini peronieri. Si tratta in questo caso di due noduli adiacenti con diametro massimo di 7 mm e 24 mm.(noduli di tessuto fibrocicatriziale?)

Il Medico Radiologo

DR LUIGI ONCINI

10/05/2018

Referto vidimato elettronicamente da: **DR LUIGI ONCINI**
in data: **10/05/2018** alle ore: **10:36**

"Referto firmato digitalmente ai sensi delle norme vigenti: D.P.R. n. 513 del 10/11/1997, D.C.P.M. del 08/02/1999, D.P.R. n. 445 del 08/12/2000, D.L.G. del 23/01/2002."

SANATRIX GESTIONI S.r.l.

Via Dei Pini, 31-62012 Civitanova Marche (MC) Tel. +39 0733 7861 Fax. +39 0733 7863316 info@casadicuravillapini.it www.casadicuravillapini.it
Capitale sociale € 300.000,00 i.v. REA MC 156700 Reg. impr. - C.F. P.IVA 01490070438

Direzione e Coordinamento Art. 2497 c.c.
KOS s.p.a.
Via Dell' Orso,8 - 20121 Milano

Società del Gruppo Istituto di Riabilitazione S. Stefano S.r.l.



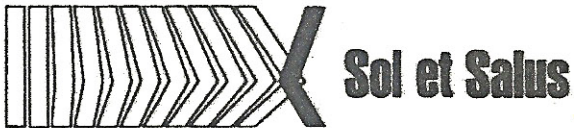

Sol et Salus

OSPEDALE PRIVATO ACCREDITATO

Direttore Sanitario Dr. Pier Paolo Balli

Torre Pedrera, -05-2014

Dipartimento di Ortopedia & traumatologia

*Egregio Collega,
in data odierna viene dimesso il/la tuo/a paziente*

Nome: ELENA EUGENIA **Cognome:** VEGHES

Ricoverato in questo reparto il : 16-05-2014

dimesso/a il : 19-05-2014

Diagnosi d'ingresso: ARTROSI GRAVE TT SX

Diagnosi intraoperatoria: ARTROSI GRAVE TT SX

Trattamento eseguito: PROTESI DI CAVIGLIA: HINTEGRA Sensitive

Durante il ricovero sono stati eseguiti i seguenti accertamenti:

- Es. ematochimici :
- ECG
- Consulenza anestesiologicala

Commenti e Consigli terapeutici :

- stivaletto gessato per 3 settimane senza carico
segue Walker da carico per 3 settimane
Crioterapia 20 min x 2 die (non a contatto diretto con la cute)
- Arto in scarico
- segue gambaletto elastico 18 mmhg. Piscina e bicicletta
- Meliven plus 1 cp la mattina per 15 gg poi passa ad Arvenum 500 1 cp x 2 per 30 gg
- Clexane 4000 1 fl die per 6 settimane
- Analgesico al bisogno e gastroprotezione a cura del medico Curante
- Rimozione punti dopo 20gg

Prognosi: 90gg

Controlli ambulatoriali: Il paziente si dovrà presentare per controllo e medicazione della ferita chirurgica presso l'ambulatorio di Chirurgia Ortopedia (piano terra) ..
CONTROLLO FRA 1 MESE DOTT MONTAGNA

N.B. Una certa sensazione di dolore e/o tumefazione, a livello della zona operata, è comunque da considerarsi normale nei primi giorni post-intervento. In presenza di sintomi più accentuati o diversi dai suddetti si consiglia di consultare il chirurgo che ha eseguito lo stesso oppure un medico del reparto di Ortopedia al numero 0541/725250

Controlli Novelli su 1h00
Dr. Roberto Jua

OSPEDALE PRIVATO ACCREDITATO
Dr. G. Montagna
SOL ET SALUS S.p.A.
U.O. ORTOPEDIA
Dott. *Geoffrey Montagna*